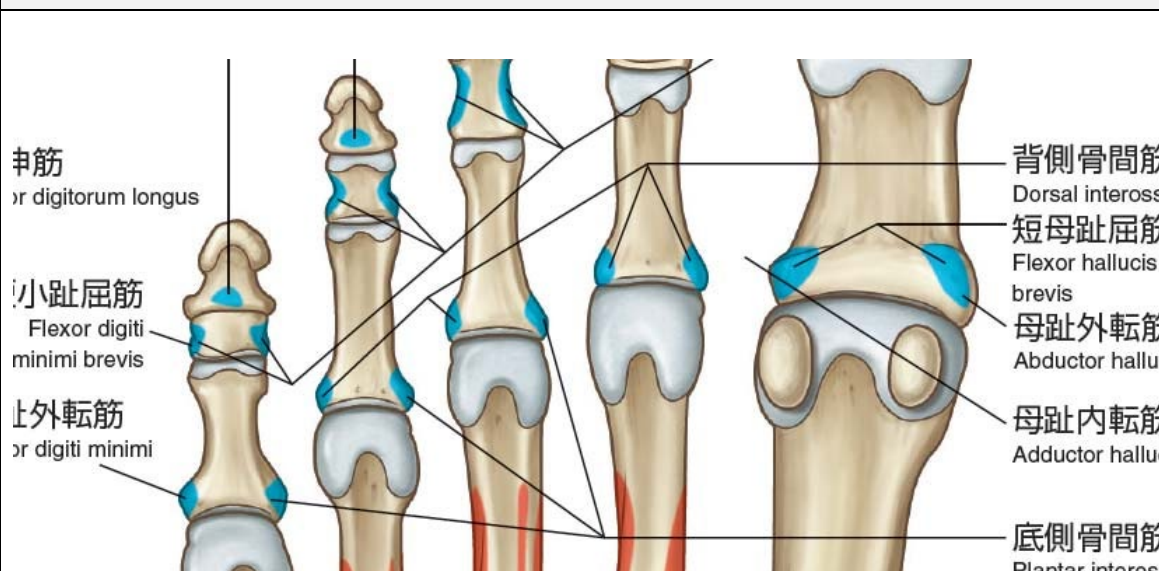


## 正誤表

グレイ解剖学アトラス 原著第2版 電子書籍（日本語版）付（ISBN：9784860343071）

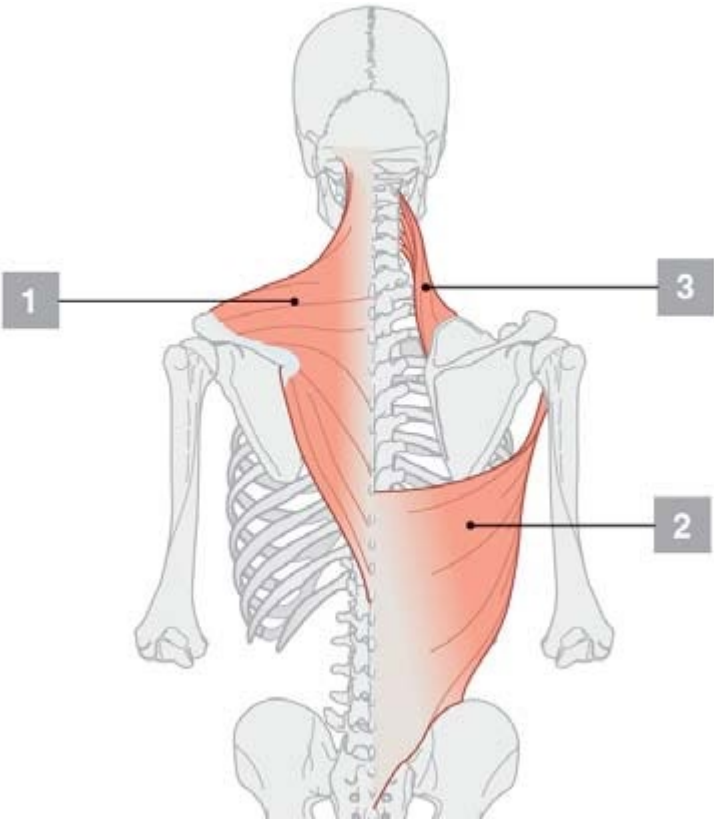
| ページ番号                | 位置     |
|----------------------|--------|
| 279                  | 図 D 左側 |
| <b>誤</b>             |        |
| 恥骨 Pubis             |        |
| <b>正</b>             |        |
| 恥骨結合 Pubic symphysis |        |

| ページ番号    | 位置         |
|----------|------------|
| 350      | 「足底面」の図 上側 |
| <b>誤</b> |            |
| 短母趾屈筋    |            |
| <b>正</b> |            |
| 長母趾屈筋    |            |

| ページ番号  | 位置         |
|--|------------|
| 350  | 「足底面」の図 上側 |
| <b>正</b>   |            |
|  <p>伸筋<br/>or digitorum longus</p> <p>小趾屈筋<br/>Flexor digiti<br/>minimi brevis</p> <p>止外転筋<br/>or digiti minimi</p> <p>背側骨間筋<br/>Dorsal interosse</p> <p>短母趾屈筋<br/>Flexor hallucis<br/>brevis</p> <p>母趾外転筋<br/>Abductor halluci</p> <p>母趾内転筋<br/>Adductor halluci</p> <p>底側骨間筋<br/>Plantar interosse</p> |            |

## 正誤表

※短小趾屈筋の引き出し線を削除し、赤色の線に変更する。また、母趾内転筋の引き出し線はオレンジ色の直線のように短くする。

| ページ番号  | 位置  |
|--|-----|
| 462  | 左の図 |
| 誤  |     |
|  |     |
| 正  |     |
| Empty space for the corrected diagram  |     |

## 正誤表



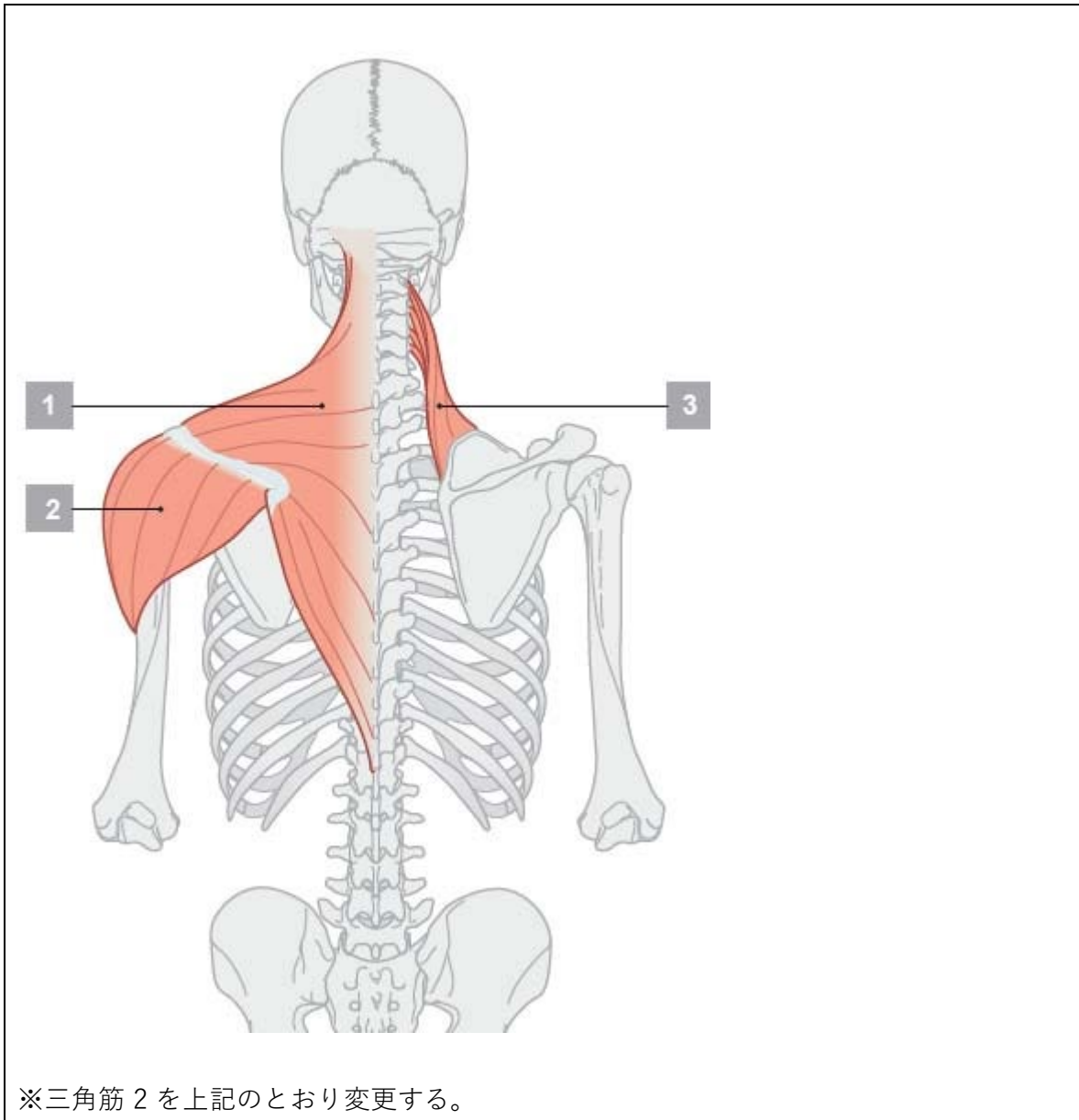

| ページ番号 | 位置                      |
|-------|-------------------------|
| 490   | 「脳の髄膜と脊髄の髄膜の連続性」の図 左上部分 |
| 誤     |                         |
|       |                         |



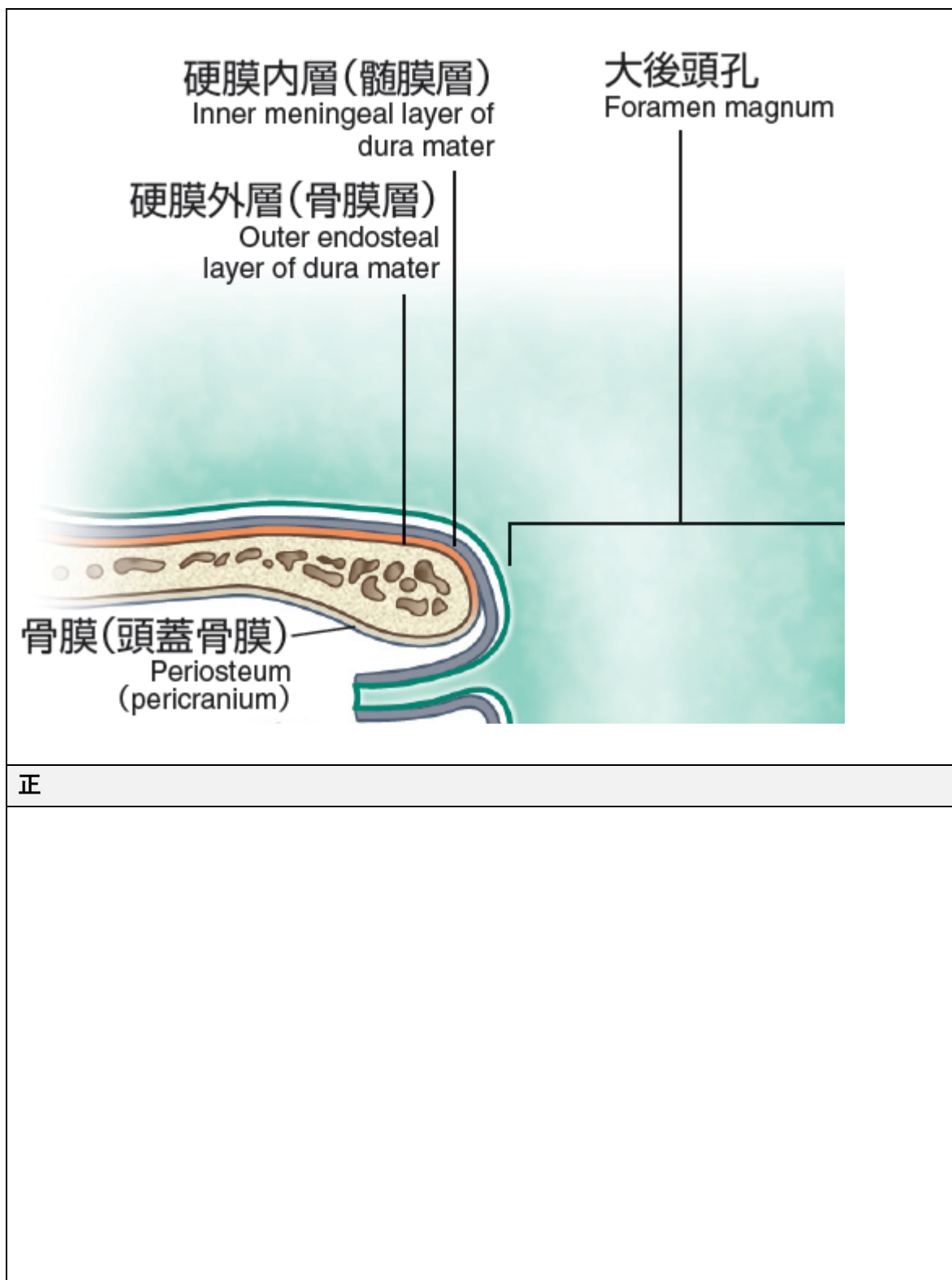

# 正誤表

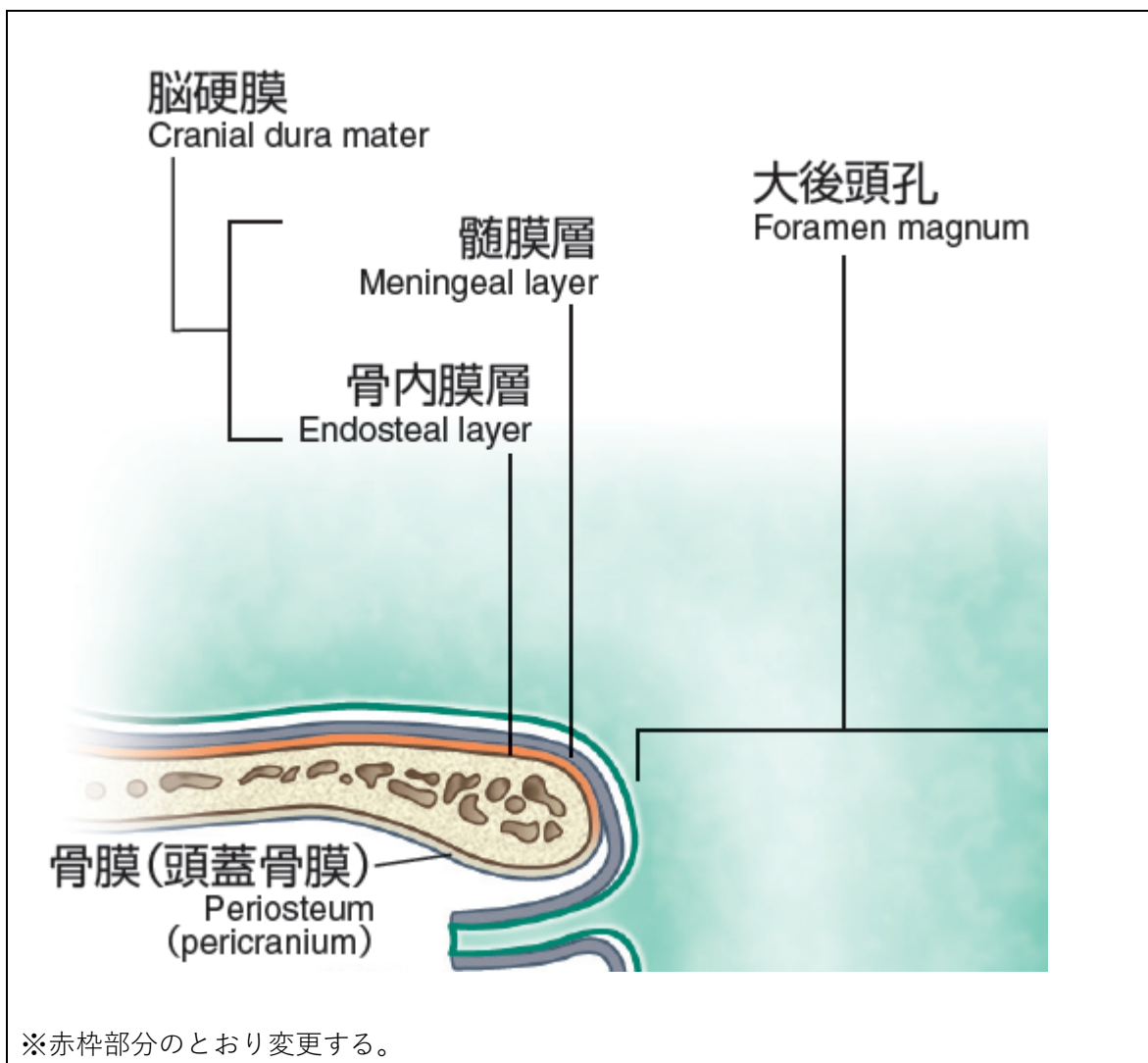

| ページ番号 | 位置                             |
|-------|--------------------------------|
| 511   | 「涙腺の臓性遠心性（運動性）神経支配」<br>の図 中央付近 |
| 誤     |                                |
|       |                                |



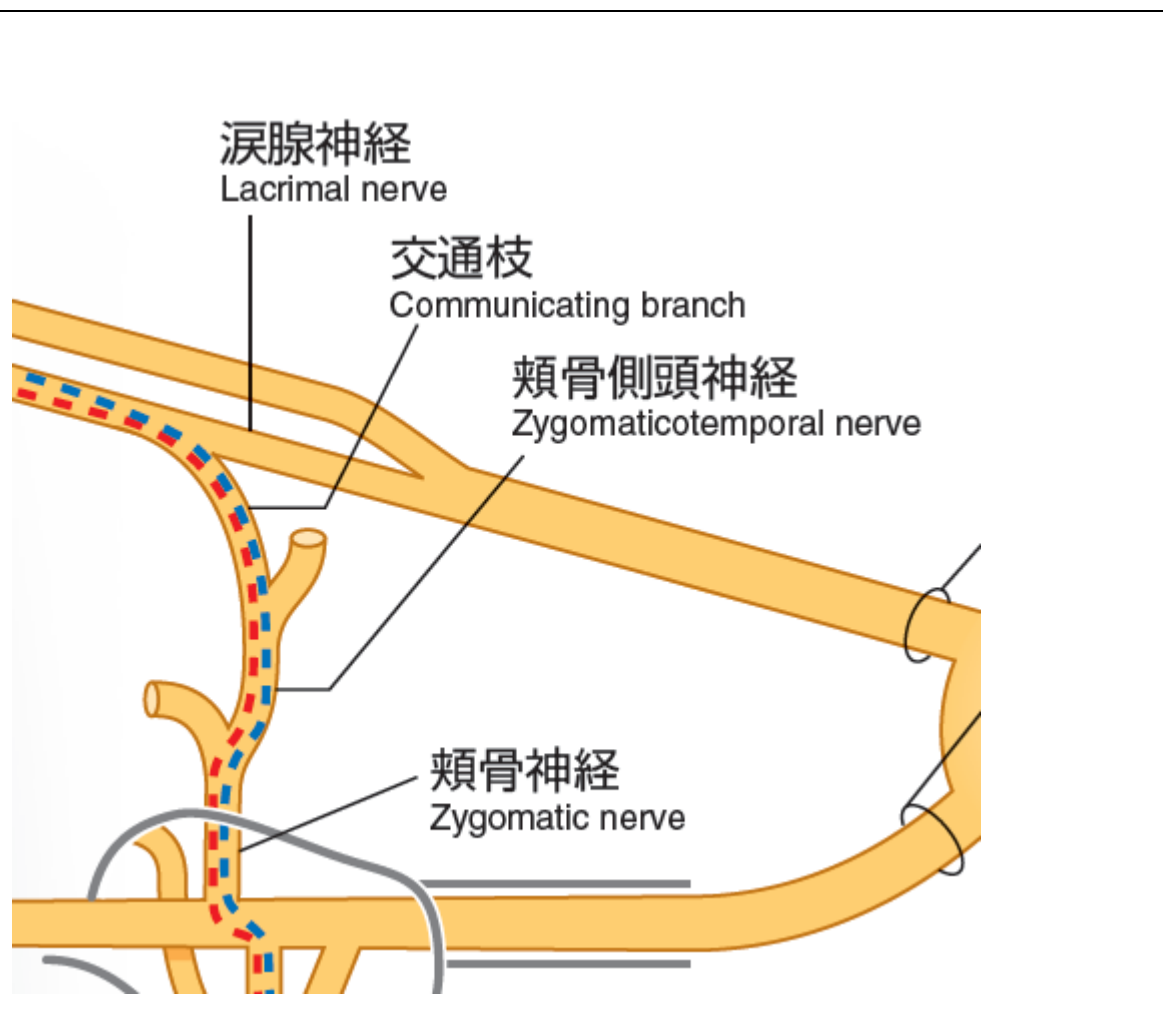

正

# 正誤表



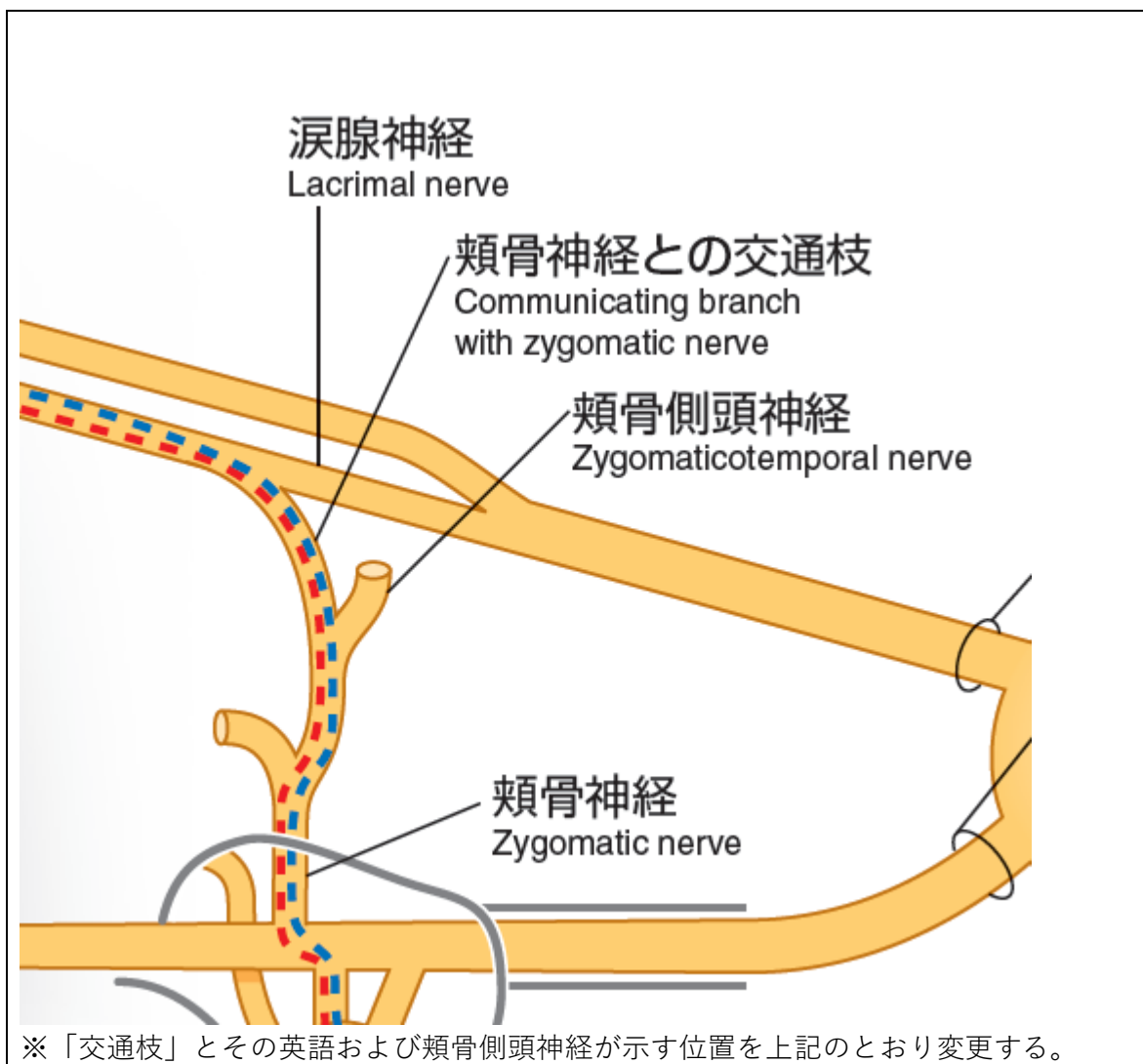

| ページ番号 | 位置             |
|-------|----------------|
| 572   | 「頭蓋の下面」の図 中央付近 |
| 誤     |                |
|       |                |



# 正誤表



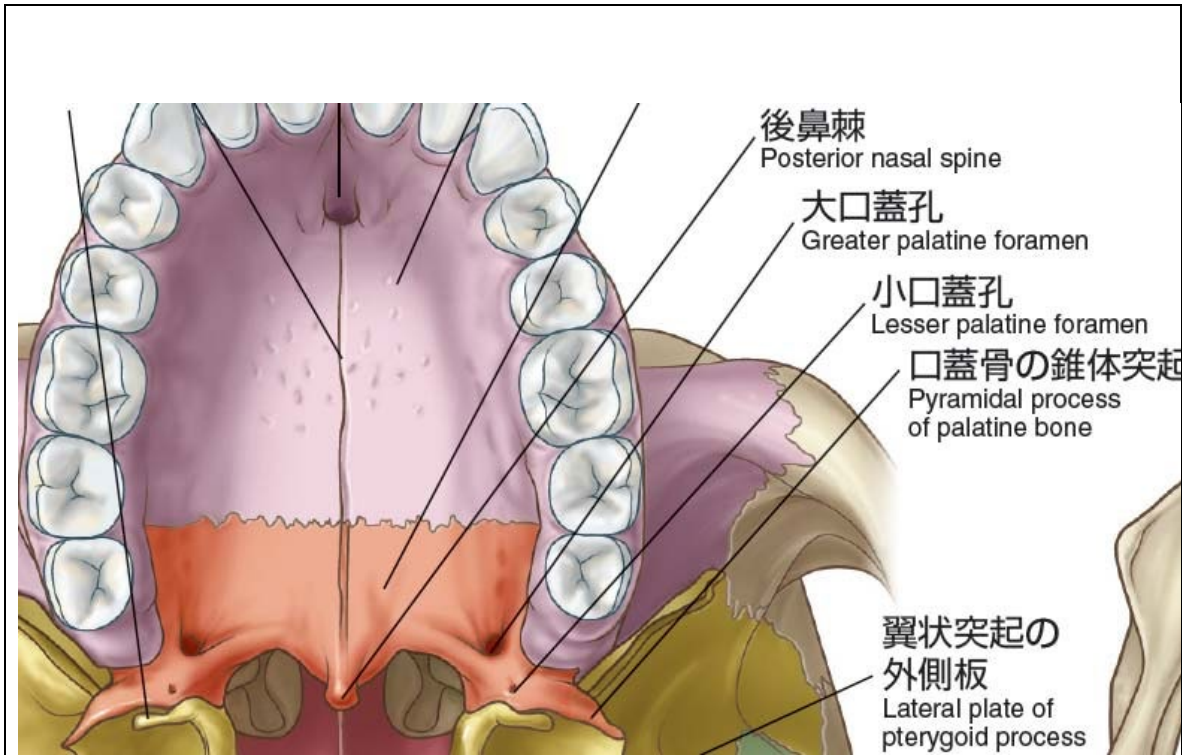

正







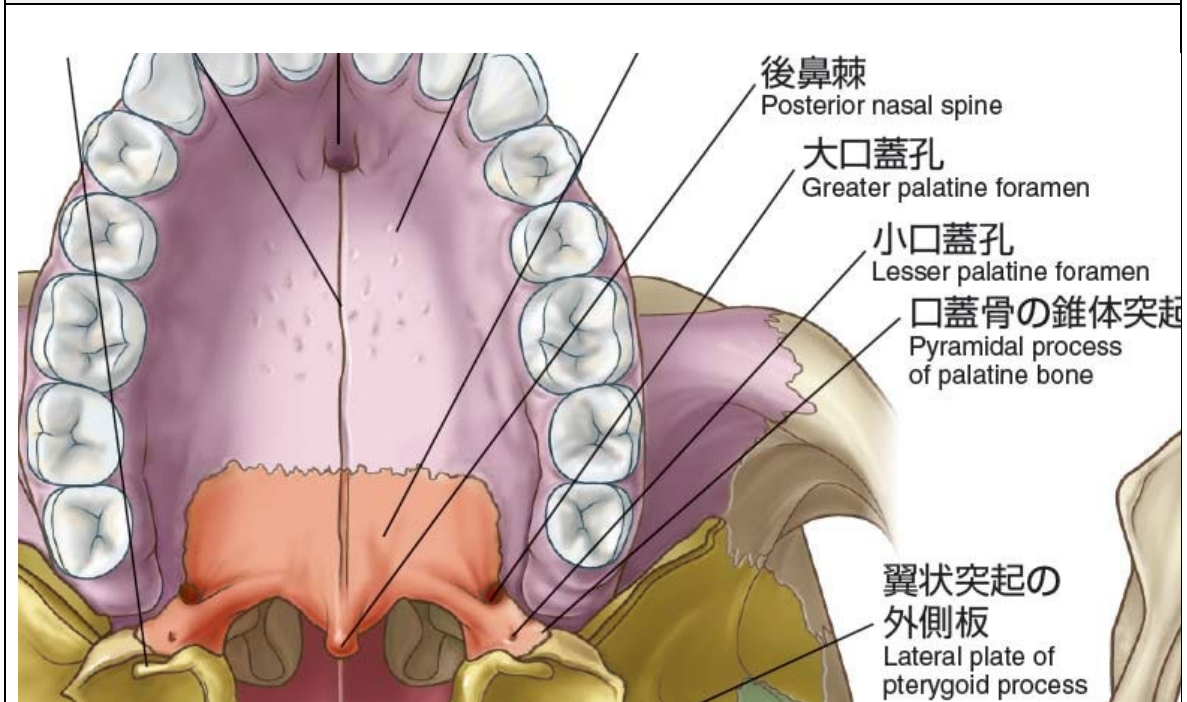

## 正誤表

※「蝶形骨」(黄色)と「口蓋骨」(オレンジ色)の形を変更し、「口蓋骨の錐体突起」が示す位置を変更する。